

TIBBİ TERMİNOLOJİ

ÖĞR. GÖR. NESRİN SÖYLEMEZ



TIBBİ TERMINOLOJİ

HAFTALIK DERS PLANI

- 1.HAFTA: Tıbbi Terminolojiye giriş
- 2.HAFTA: Terminolojide telaffuz kuralları
- 3.HAFTA:Önekler, Sonekler
- 4.HAFTA:Labaratuvar ve Radyolojik Terimler
- 5.HAFTA:Hareket Sistemi Terimleri
- 6.HAFTA:Sinir Sistemi Terimleri
- 7.HAFTA:Dolaşım Sistemi Terimleri
- 8.HAFTA:Solunum Sistemi Terimleri
- 9.HAFTA:Sindirim Sistemi Terimleri
- 10.HAFTA:Üriner Sistemi Terimleri
- 11.HAFTA:Genital Sistemi Terimleri
- 12.HAFTA: Endokrin Sistemi Terimleri
13. HAFTA: Duyu Sistemi Terimleri
14. HAFTA: Genel Tekrar

TIBBİ TERMINOLOJİ

HAFTALIK DERS PLANI

1.HAFTA: Tıbbi Terminolojiye giriş

2.HAFTA: Terminolojide telaffuz kuralları

3.HAFTA:Önekler, Sonekler

4.HAFTA:Labaratuvar ve Radyolojik Terimler

5.HAFTA:Hareket Sistemi Terimleri

6.HAFTA:Sinir Sistemi Terimleri

7.HAFTA:Dolaşım Sistemi Terimleri

8.HAFTA:Solunum Sistemi Terimleri

9.HAFTA:Sindirim Sistemi Terimleri

10.HAFTA:Üriner Sistemi Terimleri

11.HAFTA:Genital Sistemi Terimleri

12.HAFTA: Endokrin Sistemi Terimleri

13. HAFTA: Duyu Sistemi Terimleri

14. HAFTA: Genel Tekrar

Anatomik Duruř

- Baş ve omuzlar dik, alın önde, kollar yan tarafta ve sarkık, avuğ içi hafif öne dönük, ayaklar ve topuklar birleşik, ayakuğları öne doğru bakan ve ayakta durularak yapılan pozisyona, anatomik duruş denir.



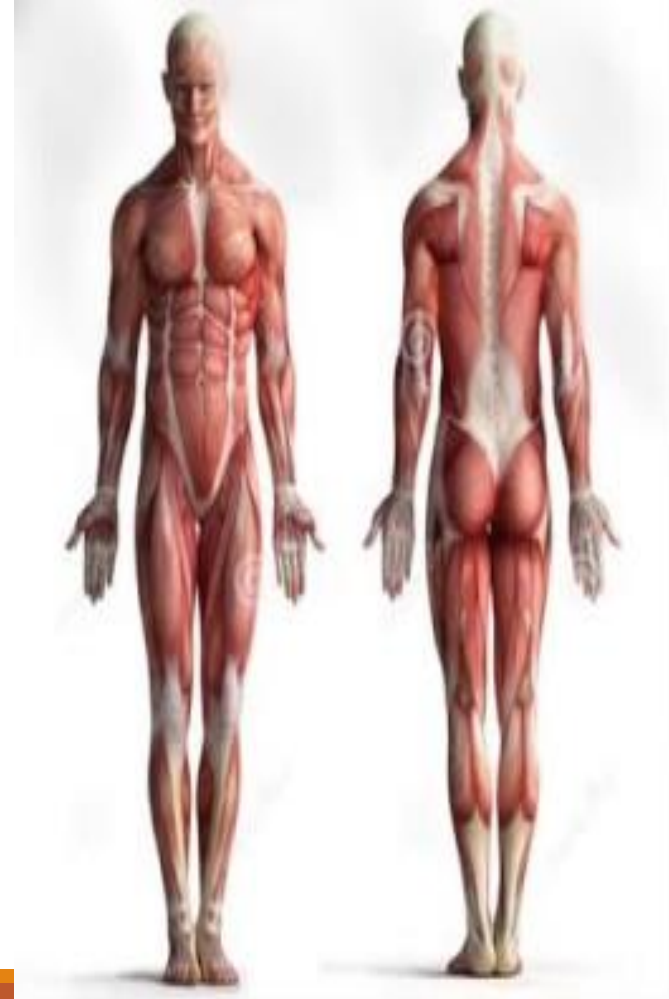

Yönler

- Anatomik duruşa göre belirlenen düzlem ve eksenler esas alınarak organ ve oluşumların yer ve yönünü bildiren terimler kullanılır.
- Bu terimler ve anlamları şu şekildedir:

Superior:Üst, üst tarafta olan	Inferior: Alt, alt tarafta olan
Anterior: Ön, ön tarafta olan	Posterior:Arka, arkada olan
Dexter: Sağ, median düzleme göre	Sinister:Sol, median düzleme göre
Median: Orta, ortada bulunan	Intermedius: İki oluşum arasında
Lateral: Dış, dış yan medial	Medial: İç taraf, median düzleme
Dorsal: Sırt taraf, sırtta ait	Ventral: Önde, ön tarafta, karna
Centralis: Merkez	Perifer: Merkezden uzakta, uç
Apicalis(Apex): Tepe, üst kısım	Basalis(basis): Taban
Superfacialis: Yüzeysel	Profundus: Derin
Cranialis: Baş tarafında	Caudalis: Ayak tarafında
Internus: İç	Externus: Dış
Proximalis: Merkez ya da gövdeye	Distalis: Merkez ya da gövdeye
Horizontal: Yatay	Vertical: Dikey
Transvers: Enlemesine	Sagital: Dikine

Hareket Sistemine İlişkin Anatomik Terimler

Hareket sistemine ilişkin anatomik terimleri 3 gruba ayırıyoruz;

- Kemiklere ilişkin anatomik terimler
- Eklemler ilişkin anatomik terimler
- Kaslara ilişkin anatomik terimler

Kemiklerle İlgili Terimler

Kemikler, iskeleti oluşturan en sert dokulardır. Eklemler aracılığı ile birbirleri ile birleşerek iskeleti yapar. İskelet, vücudun biçimini belirler, organları korur, hareketi sağlar.

Kemik Yapısı ile İlgili Terimler

Cavitas medullaris (kavitas medullaris): Kemiklerin ortasında bulunan boşluk. İlik boşluğu anlamına gelir.

Medulla ossium (medulla osyum): Kemik iliği.

Diaphysis (diyafiz): Uzun kemiklerin gövde kısmı.

Epiphysis (epifiz): Uzun kemiklerde gövdenin dışındaki uç kısım.

Metaphysis (metafiz): Uzun kemiklerde epifiz ve diyafiz arasında kalan bölüm.

Facies articularis (fasyes artikularis): Uzun kemiklerde iki uçta, kemiğin ekleme katılan yüzü. Eklem yüzü. Artikular yüz.

Endosteum (endosteum): Kemik içindeki boşluklarda yüzeyi örten bağ dokudan zar.

Kaslarla İlgili Terimler

M- musculus / muscle (muskulus / muskili): Kas.

Mm- musculi (muskuli): Kaslar

Myocytus (miyosit): Kas hücresi.

Fibramuscularis (fibramuskularis): Kas teli, kas lifi.

Myofibril (miyofibril): Kas hücresi liflerinin her biri.

Perimysium (perimisyum): Çizgili kas demetini örten kılıf.

Tendo / tendon (tendo / tendon): Kas kiriği.

Aponeurosis (aponörozis / aponevroz): Kasları ve kas kiriğlerini örten kalın zar örtü. Kas ile kasın tutunduğu kısım arasındaki bağ dokusu.

Discus intercalatus (diskus interkalatus): Kalp kasi hücreleri arasındaki bağlantı yerleri.

Epimysium (epimisyum): Kasın dış zarı.

Fascia (fasya): Kas zarı. Akzar.

Hareket Sistemi Hastalıklarına İlişkin Tanısal Terimler

Arthritis (arterit / artrit): Eklem iltihabı.

Periarthritis (periartritis/periartrit): Eklem çevresindeki dokuların iltihabı.

Ankylosis (ankiloz): Eklem katılığı, eklem sertliği. Eklem bükülmemesi.

Hemarthrosis (hemartroz): Eklem boşluğuna kan dolması.

Hareket Sistemi Hastalıklarında Semptomlara İlişkin Terimler

Arthralgia/ arthrodynia (artralji/ artrodini): Eklem ağrısı.

Lumbago (lumbago): Sırtın lumbar bölgesinde duyulan ağrı.

Metatarsalgia (metatarsalji): Ayak tırnağında hissedilen ağrı.

Myalgia (miyalji): Kas ağrısı.

Ostalgia / osteodynia (ostalji/ osteodini): Kemik ağrısı.

Kaynakça

- Ekinci, S. ve H. Hatipoğlu, G. (2010), Yüksekokullar için Tıbbi Terminoloji, Hatiboğlu Basım Yayım,
- Milli Eğitim Bakanlığı (2008), Tıbbi Terminoloji, MEGEP, Ankara.